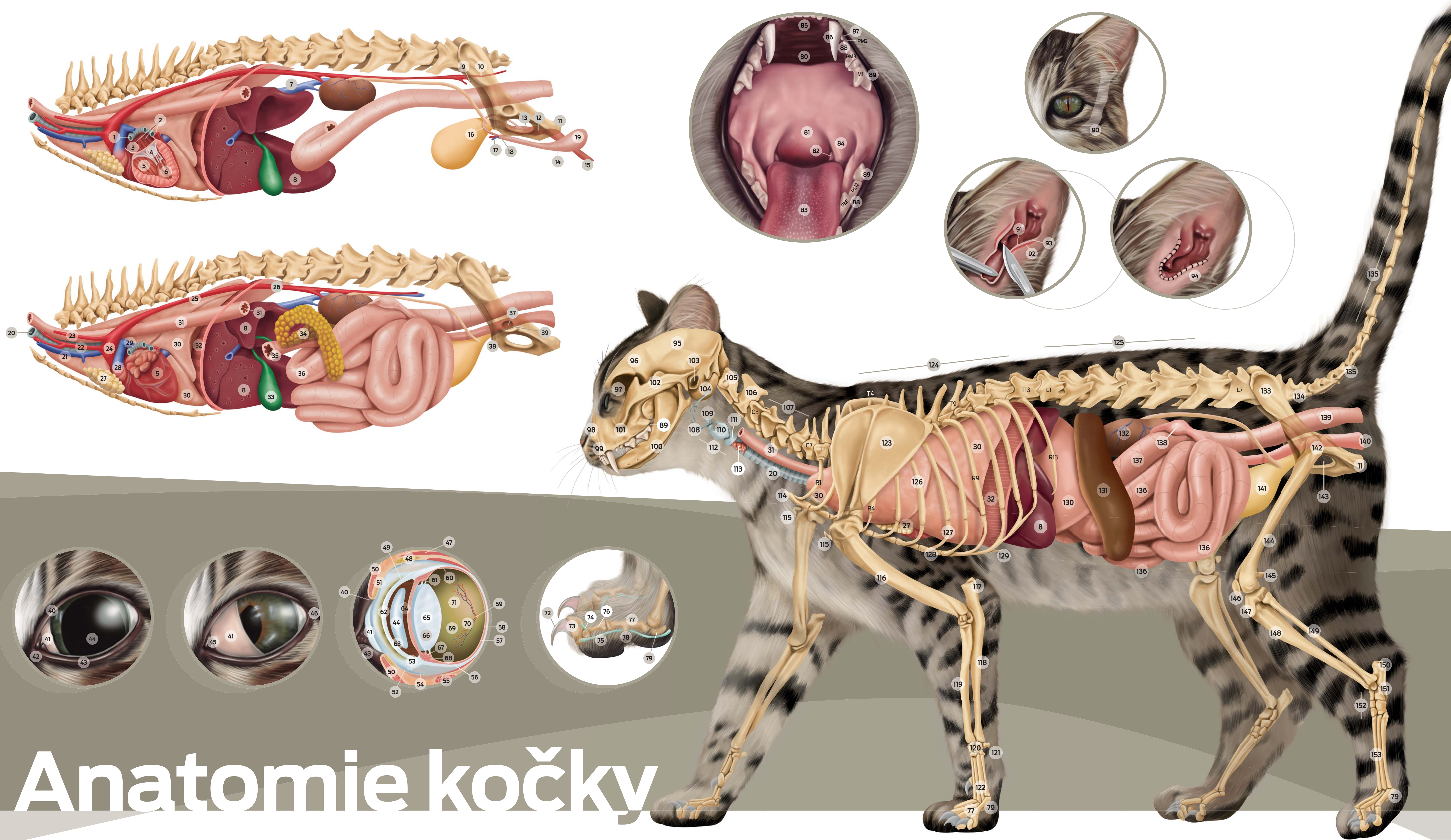




Anatomie kočky

1. Průduška (bronchus)
2. Plicní žíly
3. Levá předsíň
4. Šlašinky (chordae tendineae)
5. Levá komora
6. Papilární svaly
7. Dolní dutá žíla (vena cava caudalis)
8. Játra
9. Vnější kyčelní tepna (arteria iliaca externa)
10. Vnitřní kyčelní tepna (arteria iliaca interna)
11. Sedací hrbol
12. Prostata
13. Močová trubice (uretra) v pánvi
14. Bulbouretrální žláza
15. Penis

16. Chámovod (ductus deferens)
17. Varletní tepna a žíla
18. Pochvový výběžek (processus vaginalis) – kolem semenného provazce
19. Pochvový výběžek – kolem varlete
20. Průdušnice (trachea)
21. Horní dutá žíla (vena cava cranialis)
22. Brachiocefalická tepna (arteria brachiocephalica)
23. Levá podklíčková tepna (arteria subclavia)
24. Aortální oblouk
25. Hrudní (torakální) aorta
26. Břišní (abdominální) aorta
27. Brzlík (thymus)
28. Plicní kmen
29. Plicní tepna

30. Plicce
31. Jícen (esophagus)
32. Bránice
33. Žlučový měchýř (m. orbicularis oculi)
34. Slinivka břišní (pancreas)
35. Dvanáctník (duodenum)
36. Píličný tračník (colon)
37. Jámka kosti kyčelní (acetabulum)
38. Stydká kost
39. Močová trubice (uretra)
40. Horní (dorzální) víčko
41. Třetí víčko
42. Vnitřní (mediální) oční koutek
43. Dolní (ventrální) oční víčko
44. Zornice (pupila)
45. Slinivý hrbol (caruncula lacrimalis)
46. Vnější oční koutek

47. Zvedáč horního víčka
48. Slzná (lakrimální) žláza
49. Okraj rohovky (limbus corneae)
50. Kruhový oční sval (m. orbicularis oculi)
51. Meibomovy žlázy
52. Víčková (palpebrální) spojivka
53. Bulbární spojivka
54. Spojivková klenba (fornix)
55. Dolní šikmý sval
56. Bělimba (skléra)
57. Cévnatka (choroidea)
58. Sítnice (retina)
59. Optický disk (slepá skvrna)
60. Ploovitá linie sítnice (ora serrata)
61. Závislý aparát čočky
62. Rohovka (cornea)
63. Přední oční komora

64. Duhovka (iris)
65. Čočka (lens)
66. Zadní oční komora
67. Rasnaté těleso
68. Ciliární sval
69. Dvanáctník komora
70. Sítnicové cévy
71. Tapetum lucidum
72. Dráporový výběžek (pokrytý drápeem)
73. Třetí (distální) článěk prstu
74. Dorzální (elastický) vaz
75. Slacha hlubokého ohybače prstů
76. Druhý (střední) článěk prstu
77. První (proximální) článěk prstu
78. Anulární vaz
79. Sezamská kost
80. Tvrdé patro

81. Měkké patro
82. Patrová mandle
83. Tělo jazyka
84. Jazykopatrový (glosopalatinální) oblouk
85. Zuby – horní řezák
86. Zuby – horní špičák
87. Zuby – první třenový zub, vyskytuje se zřídka
88. Zuby – třenové zuby (premolary) – (3 horní a 2 dolní)
89. Zuby – stoličky (molary) – (1 horní a 1 dolní)
90. Kanál zevního zvukovodu – obrys
91. Kůže – výstelka zvukovodu
92. Povrch kůže
93. Ušní (aurikulární) chrupavka
94. Kůže – struktury 91 a 92 sešité

95. Temenní (parietální) kost
96. Čelní (frontální) kost
97. Očnice (orbita)
98. Nosní (nazální) kost
99. Řezáková kost (os incisivum)
100. Dolní čelist (mandibula)
101. Horní čelist (maxilla)
102. Jármový (zygomatický) oblouk
103. Vnější zvukovod
104. Tympanická bula
105. Nosič (atlas) – (obratel C1)
106. Čepovec (axis) – (obratel C2)
107. Krční obratle (C1 – C7)
108. Hlaidní aparát
109. Hrtanová příločka (epiglottis)
110. Šitná (thyroidní) chrupavka
111. Krikoidní chrupavka
112. Hrtanová (laryngeální) chrupavky

113. Šitná žláza – levý lalok
114. Rukojeť kosti hrudní (manubrium sterni)
115. Klíční kost (clavicula)
116. Kost pažní (humerus)
117. Loketní výběžek (olecranon)
118. Kost loketní (ulna)
119. Kost vřetenní (radius)
120. Zápěstní (karpální) kosti
121. Přídavná zápěstní (karpální) kost
122. Záprstní (metakarpální) kosti
123. Lopatka (scapula)
124. Hrudní (torakální) obratle (T1 – T13)
125. Bederní (lumbální) obratle (L1 – L7)
126. Žebra – 13 párů (1 – 13)
127. Chrupavčitá část žeber

128. Kost hrudní (8 sternuber)
129. Mečovitý výběžek hrudní kosti
130. Žaludek
131. Slezina
132. Ledvina
133. Kyčelní kost
134. Kost křížová (sacrum)
135. Ocasní obratle
136. Lačník (jejunum), část tenkého střeva
137. Sestupný tračník (colon)
138. Vaječník uložený v ovariální burze
139. Konečník
140. Pochva
141. Močový měchýř
142. Velký chocholík (trochanter)
143. Foramen obturatum
144. Kost stehenní (femur)

145. Sezamské kosti (fabellae)
146. Česka (patella)
147. Drsnatina holenní kosti (tuberositas tibiae)
148. Kost holenní (tibia)
149. Kost lýtková (fibula)
150. Patní hrbol
151. Kost patní (calcaneus)
152. Zánártní (tarzální) kosti
153. Nártní (metatarzální) kosti