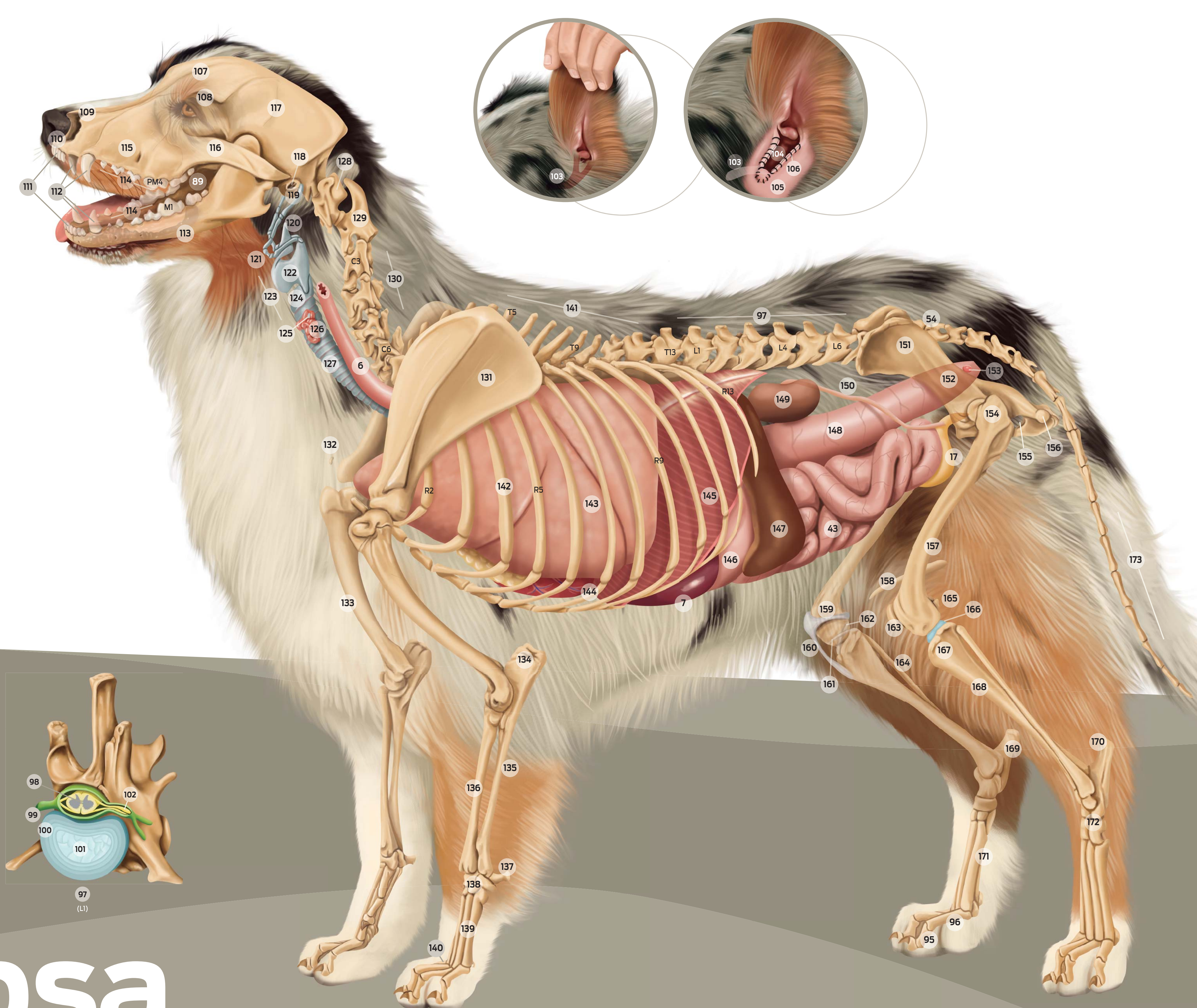
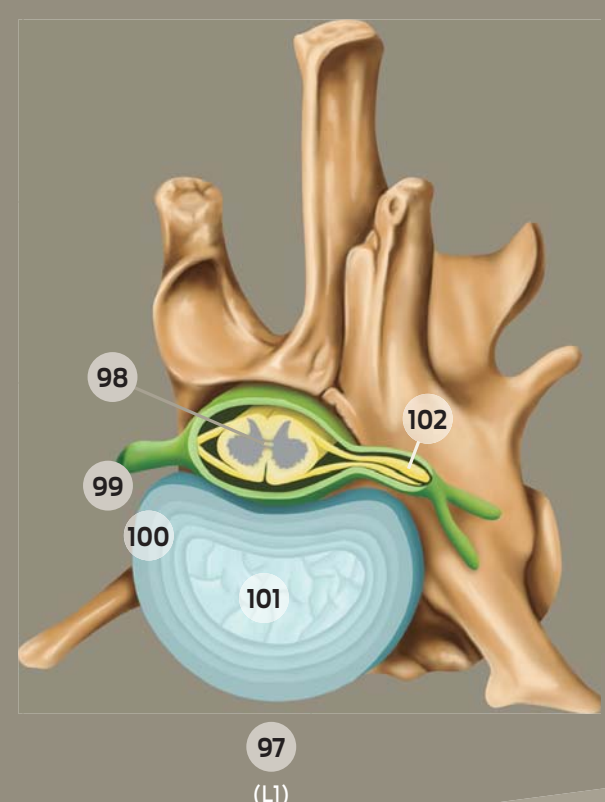
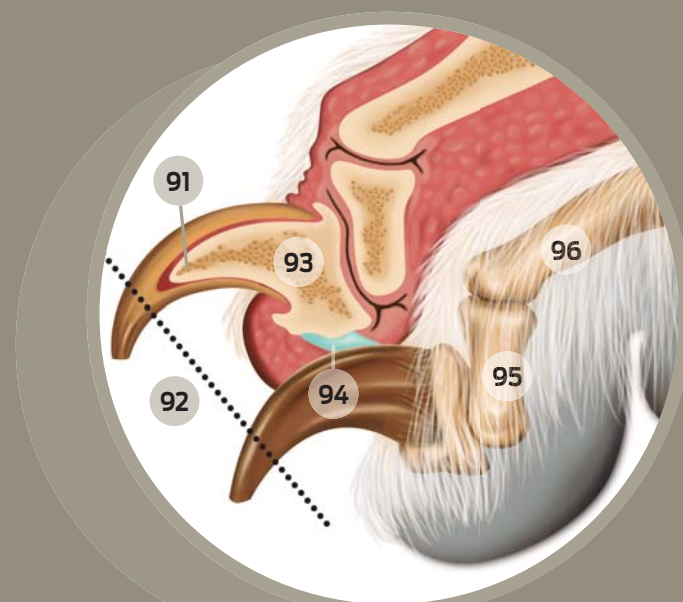
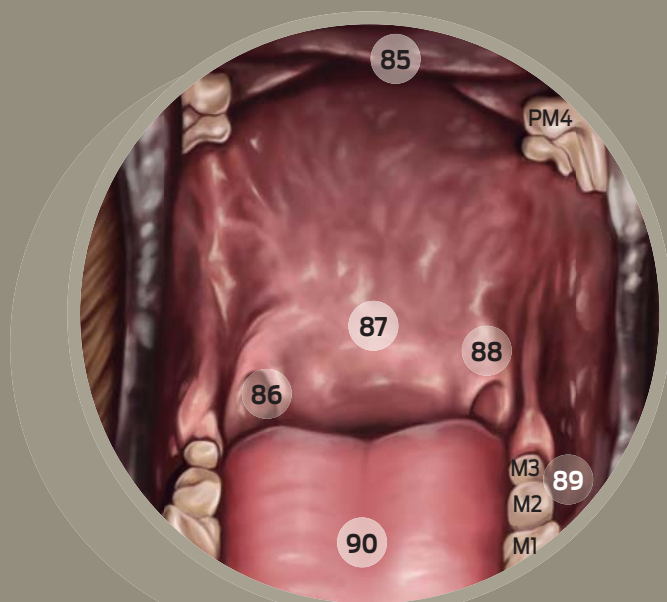
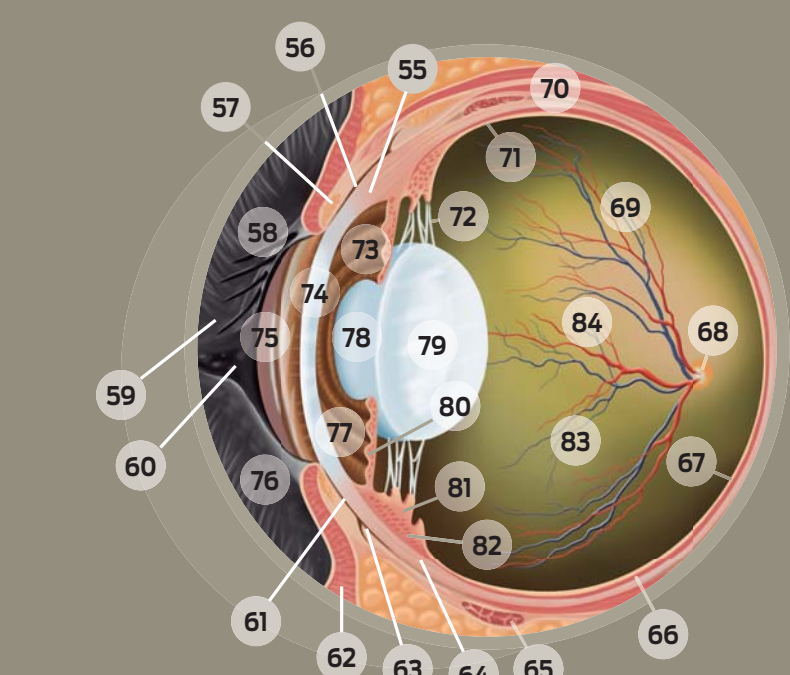
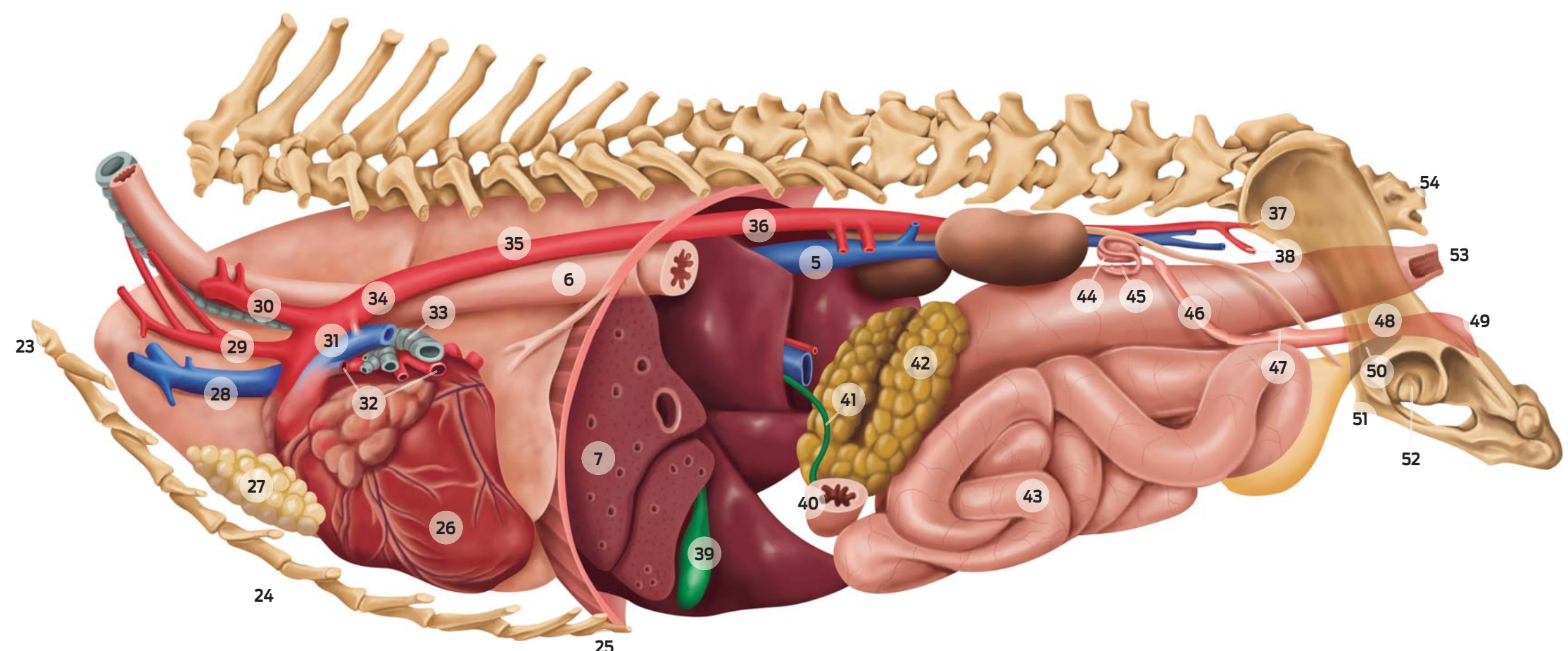
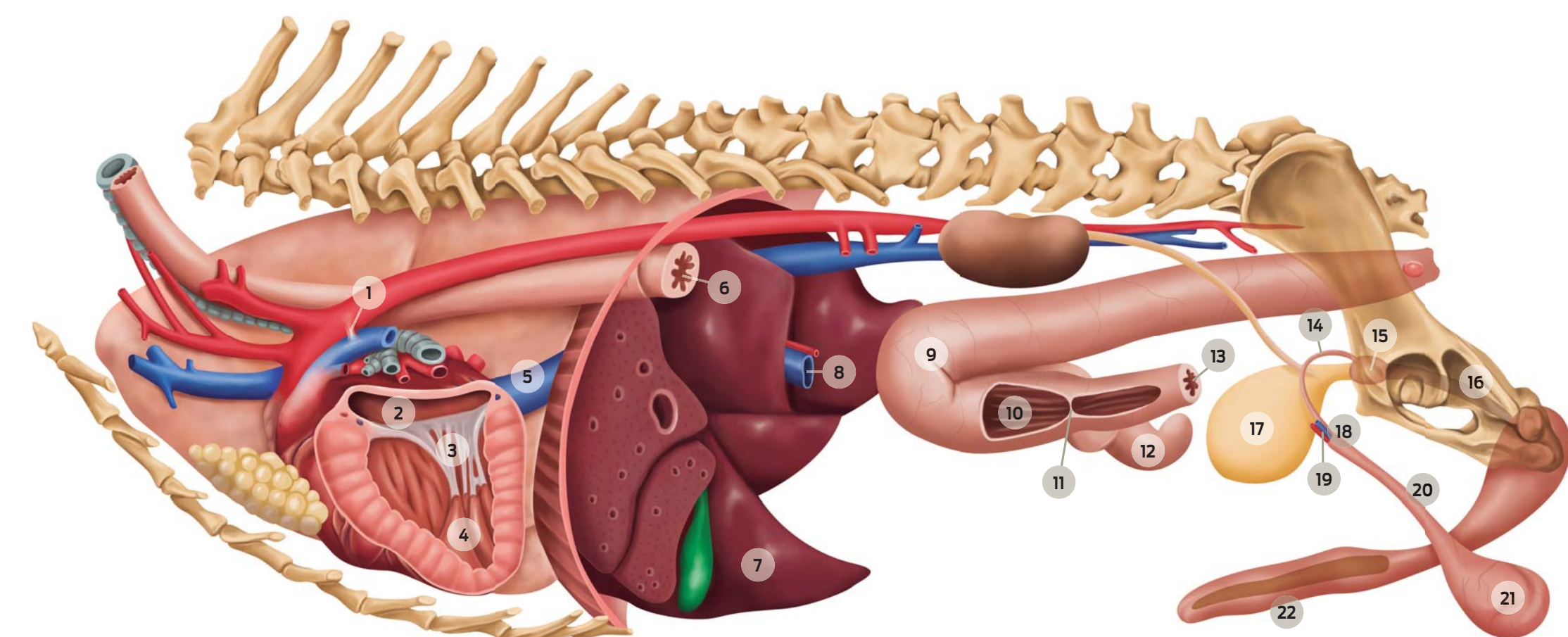




Anatomie psa

1. Vazivový pruh (ligamentum arteriosum)
2. Levá předšň (processus vaginalis)
3. Šlašíky (chordae tendineae)
4. Papilární svaly (papillae)
5. Dolní dutá žíla (vena cava inferior)
6. Jícen (oesophagus)
7. Játra (liver)
8. Portální vena (portal vein)
9. Příčný tračník (colon)
10. Cékokolikální přechod (cecum)
11. Ileocekální přechod (ileocecal junction)
12. Slepé střevo (caecum)
13. Kýčelník (ileum)
14. Čámovod (ductus deferens)
15. Prostata (prostate)
16. Močová trubice (uretra)
17. Močový měchýř (urinary bladder)
18. Semenný provazec (seminal cord)
19. Varleční tepna a žíla (testicular artery and vein)
20. Pochvový výběžek (processus vaginalis)
21. Varle – uloženo ve vazivovém obalu (testis in tunica vaginalis)
22. Penis (penis)
23. Rukojet kosti hrudní (manubrium sterni)
24. Dvanáctník (duodenum)
25. Bulbární spojivka (bulbourethral gland)
26. Kruhový oční sval (orbicularis oculi)
27. Sliznicí břišní (peritoneum)
28. Vaječník (ovary)
29. Vejcovod (oviduct)
30. Slinivka břišní (pancreas)
31. Lačník (jejunum)
32. Vaječník (ovary)
33. Bělina (skléra)
34. Aortální oblouk (aortic arch)
35. Břišní aorta (abdominal aorta)
36. Břišní kyčelní tepna (arteria iliaca interna)
37. Vnější kyčelní tepna (arteria iliaca externa)
38. Žlučový měchýř (gallbladder)
39. Dvanáctník (duodenum)
40. Žlučovod (bile duct)
41. Slinivka břišní (pancreas)
42. Lačník (jejunum)
43. Vaječník (ovary)
44. Vejcovod (oviduct)
45. Slinivka břišní (pancreas)
46. Lačník (jejunum)
47. Vaječník (ovary)
48. Vejcovod (oviduct)
49. Slinivka břišní (pancreas)
50. Lačník (jejunum)
51. Vaječník (ovary)
52. Vejcovod (oviduct)

53. Ústí anální žlázy (anal glands)
54. Okraj rohovky (limbus corneae)
55. Víčková spojivka (palpebralis)
56. Meibomovy žlázy (Meibomian glands)
57. Horní víčko (upper eyelid)
58. Přední oční komora (anterior chamber)
59. Zornice (pupila)
60. Čočka (lens)
61. Mšňní nervy (trigeminal nerves)
62. Zadní oční komora (posterior chamber)
63. Rasnaté těleso (iris)
64. Ciliární sval (ciliary muscle)
65. Sklivcová komora (vitreous body)
66. Tapetum lucidum (tapetum lucidum)
67. Bělina (skléra)
68. Dolní sliznicí sval (orbicularis oculi)
69. Cévnatka (choroidea)
70. Sítnice (retina)
71. Optický disk (slepá skvrna) (optic disc)
72. Sítnicové cévy (retinal vessels)
73. Zvedací horního víčka (levator palpebrae superioris)
74. Pilovitá linie sítnice (ora serrata)

75. Závěsný aparát čočky (suspensory apparatus of the lens)
76. Duhovka (iris)
77. Rohovka (cornea)
78. Dolní víčko (lower eyelid)
79. Přední oční komora (anterior chamber)
80. Zornice (pupila)
81. Čočka (lens)
82. Mšňní nervy (trigeminal nerves)
83. Zadní oční komora (posterior chamber)
84. Rasnaté těleso (iris)
85. Ciliární sval (ciliary muscle)
86. Sklivcová komora (vitreous body)
87. Tapetum lucidum (tapetum lucidum)
88. Bělina (skléra)
89. Dolní sliznicí sval (orbicularis oculi)
90. Cévnatka (choroidea)
91. Sítnice (retina)
92. Optický disk (slepá skvrna) (optic disc)
93. Sítnicové cévy (retinal vessels)
94. Zvedací horního víčka (levator palpebrae superioris)
95. Pilovitá linie sítnice (ora serrata)

96. Správná vzdálenost pro zkracování dráčky (correct distance for shortening the eyelid)
97. Distální (třetí) článěk prstu (distal (third) phalanx)
98. Šlachy hlubokého ohybače (deep flexor tendons)
99. Střední (druhý) článěk prstu (middle (second) phalanx)
100. Proximální (první) článěk prstu (proximal (first) phalanx)
101. Bederní obratle (L1 – L7) (lumbar vertebrae)
102. Mišňní nervy (trigeminal nerves)
103. Zadní oční komora (posterior chamber)
104. Rasnaté těleso (iris)
105. Ciliární sval (ciliary muscle)
106. Sklivcová komora (vitreous body)
107. Tapetum lucidum (tapetum lucidum)
108. Bělina (skléra)
109. Dolní sliznicí sval (orbicularis oculi)
110. Cévnatka (choroidea)
111. Sítnice (retina)
112. Optický disk (slepá skvrna) (optic disc)
113. Sítnicové cévy (retinal vessels)
114. Zvedací horního víčka (levator palpebrae superioris)
115. Pilovitá linie sítnice (ora serrata)

116. Nosní kost (nazální) (nasal bone)
117. Řezáková kost (os incisivum) (incisive bone)
118. Zuby – řezáky (3 horní a 3 dolní) (teeth – canines (3 upper and 3 lower))
119. Zuby – špičáky (horní a dolní) (teeth – canines (upper and lower))
120. Dolní čelist (mandibula) (lower jaw)
121. Zuby – třenové (premolary) – (2 horní a 2 dolní) (teeth – premolars (2 upper and 2 lower))
122. Horní čelist (maxilla) (upper jaw)
123. Jařmový (zygomatický) oblouk (zygomatic arch)
124. Temenní (parietální) kost (parietal bone)
125. Zevní zvukovod (external acoustic meatus)
126. Tympanická bula (tympanic bulla)
127. Epiglottis (hrtanová příklopka) (epiglottis)
128. Hlaidní aparát (larynx)
129. Hrtanová (thyroidní) chrupavka (thyroid cartilage)
130. Kůžka – výstelka zvukovodu – obrys (epiglottis)
131. Křídlovitá chrupavka (cricoid cartilage)
132. Příštítná tělíska (parathyroid glands)
133. Příštítná žláza – levý lalok (parathyroid gland – left lobe)
134. Průdušnice (trachea) (trachea)
135. Nosní (atlas) – (obratel C1) (axis – (vertebra C1))

136. Čepovec (axis) – (obratel C2) (axis – (vertebra C2))
137. Křídlovitá chrupavka (cricoid cartilage)
138. Lopatka (scapula) (scapula)
139. Klíční kost (clavicula) (clavicle)
140. Kost pažní (humerus) (humerus)
141. Přední výběžek (olecranon) (olecranon)
142. Kost loketní (ulna) (ulna)
143. Kost vřetenní (radius) (radius)
144. Přední zápěstí (karpální) kost (carpal bone)
145. Zápěstí (karpální) kosti (carpal bones)
146. Prstní (metakarpální) kosti (metacarpal bones)
147. Seznamská kost (scapula) (scapula)
148. Hrudní (torakální) obratle (T1 – T13) (thoracic vertebrae)
149. Žebra – 13 párů (1 – 13) (ribs – 13 pairs (1 – 13))
150. Píle (vertebrae) (vertebrae)
151. Chrupavčitá část žebra (cartilaginous part of the rib)
152. Bránice (diafragma) (diaphragm)
153. Žaludek (stomach) (stomach)
154. Slezina (spleen) (spleen)
155. Sestupný tračník (colon) (descending colon)

156. Ledvina (kidney) (kidney)
157. Močovod (ureter) (ureter)
158. Kyčelní kost (tibia) (tibia)
159. Konečník (rectum) (rectum)
160. Anální žláza (anal gland) (anal gland)
161. Velký chocholík (trochanter) (greater trochanter)
162. Sedací hrbol (tuber ischii) (ischial tuberosity)
163. Kosti stehenní (femur) (femur)
164. Pyjová kost (pygostyle) (pygostyle)
165. Stehnočeský (femoropatelní) vaz (femoropatellar ligament)
166. Českový (patelní) vaz (patellar ligament)
167. Zadní (kaudální) zkržený vaz (caudal cross ligament)
168. Přední (kraniální) zkržený vaz (cranial cross ligament)
169. Česka (patella) (patella)
170. Kost lýtková (fibula) (fibula)
171. Fabella (sezamská kost) (fabella)
172. Laterální meniskus (lateral meniscus)